LEMBAR KERJA MAHASISWA
Lab Activity Anatomy
MALE AND FEMALE REPRODUCTIVE SYSTEM

NILAI

Nama :
NIM :
Kelompok :

TUGAS : **Tuliskan** masing- masing bagian **dengan BHS LATIN** dan **Warnai** gambar-gambar dibawah ini



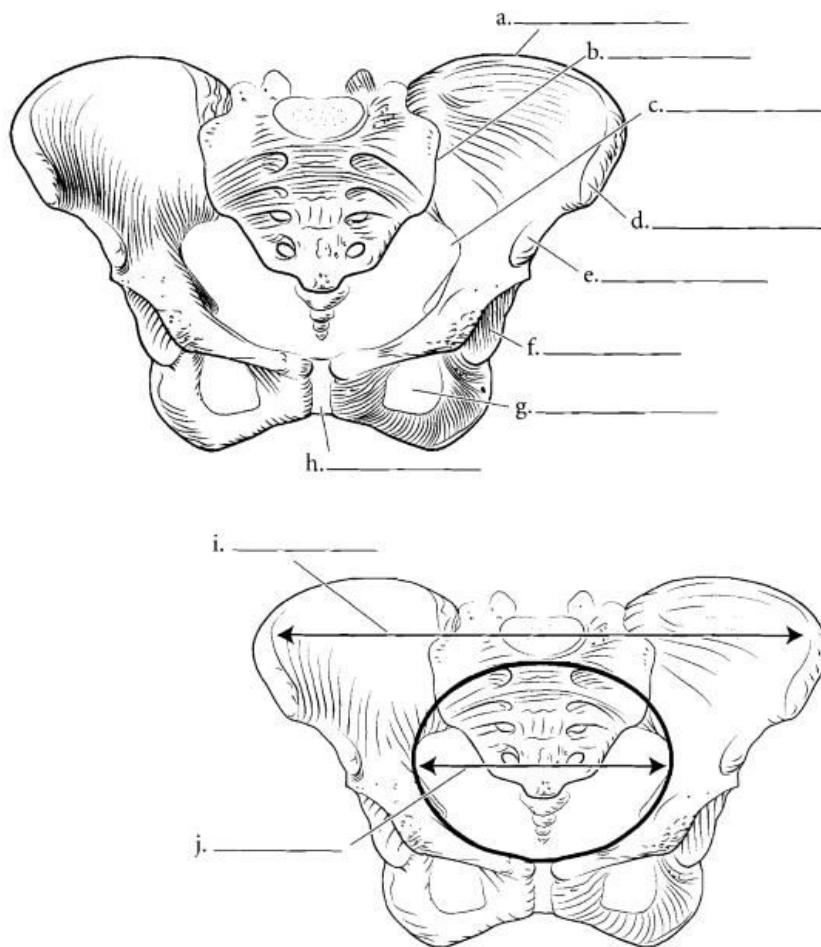

* Sebutkan bagian2 yang membentuk Pintu Atas Panggul (Pelvic Inlet)

*Jelaskan secara singkat mengenai Conjugata Vera, Conjugata Diagonalis dan Conjugata Obstetrica

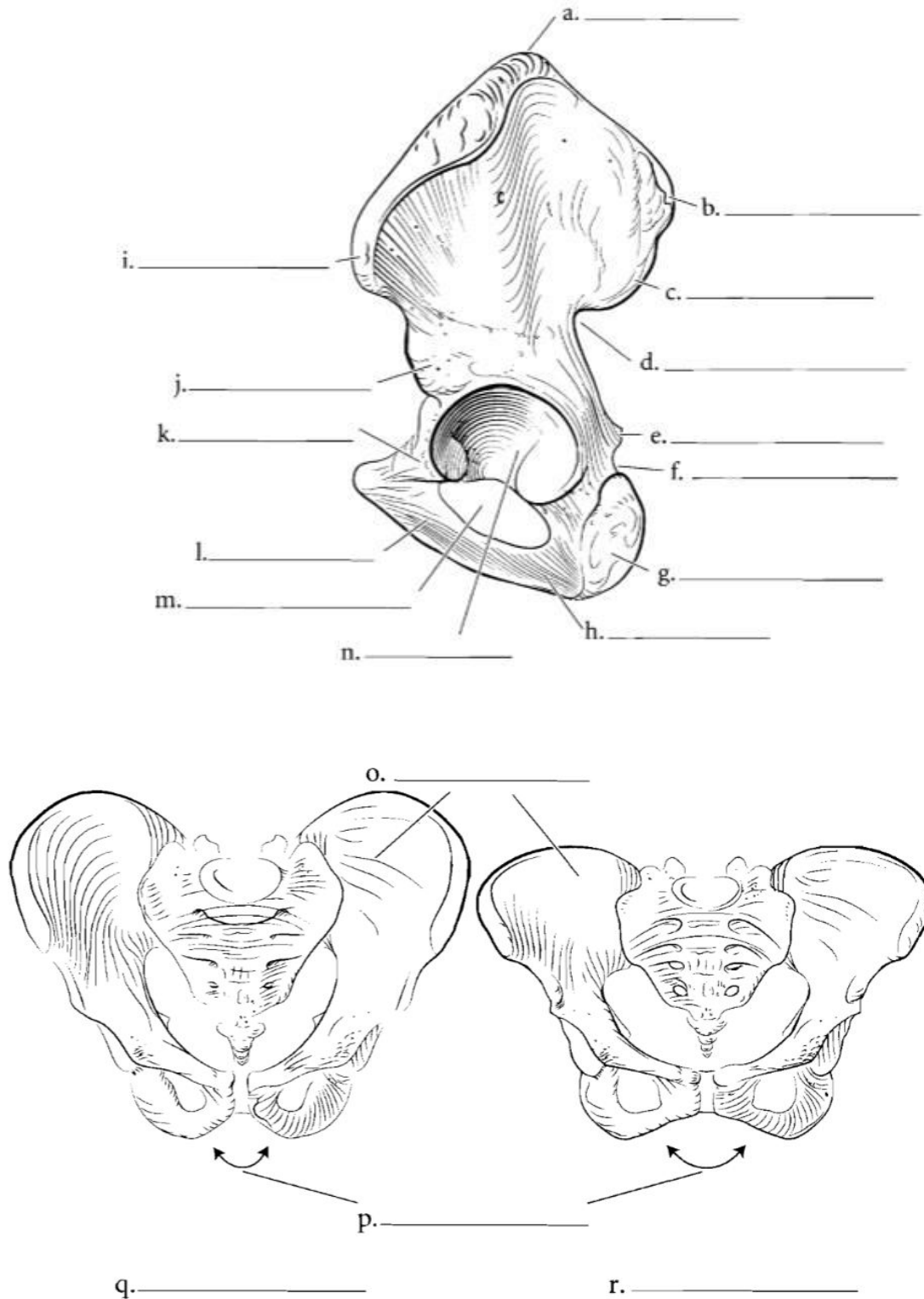

Hodge I adalah :

Hodge II adalah :

Hodge III adalah :

Hodge IV adalah :

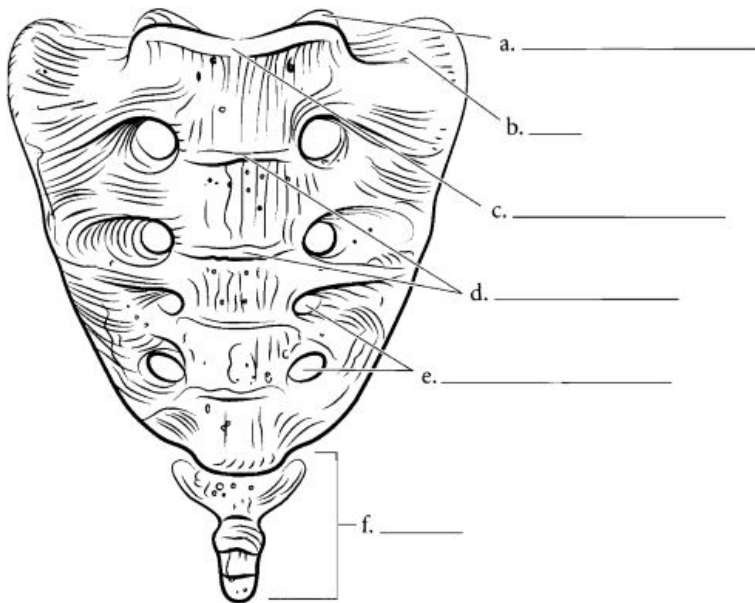

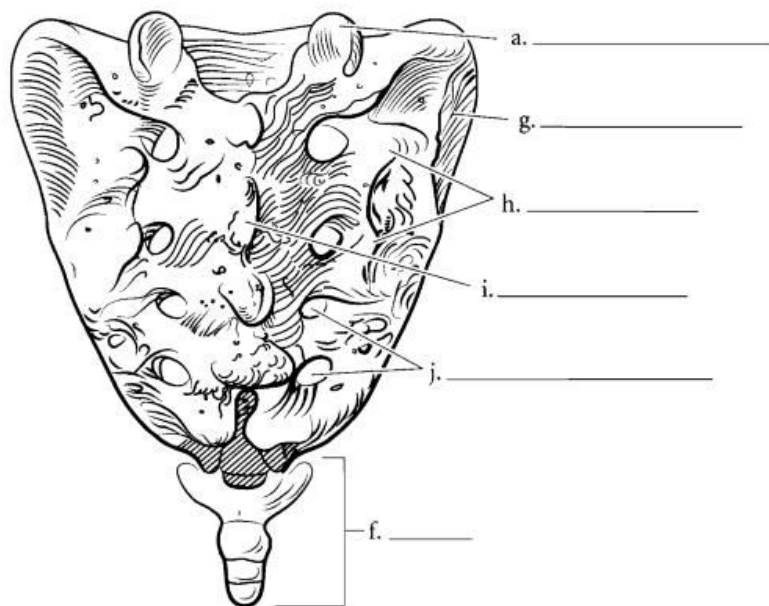

CATATAN :



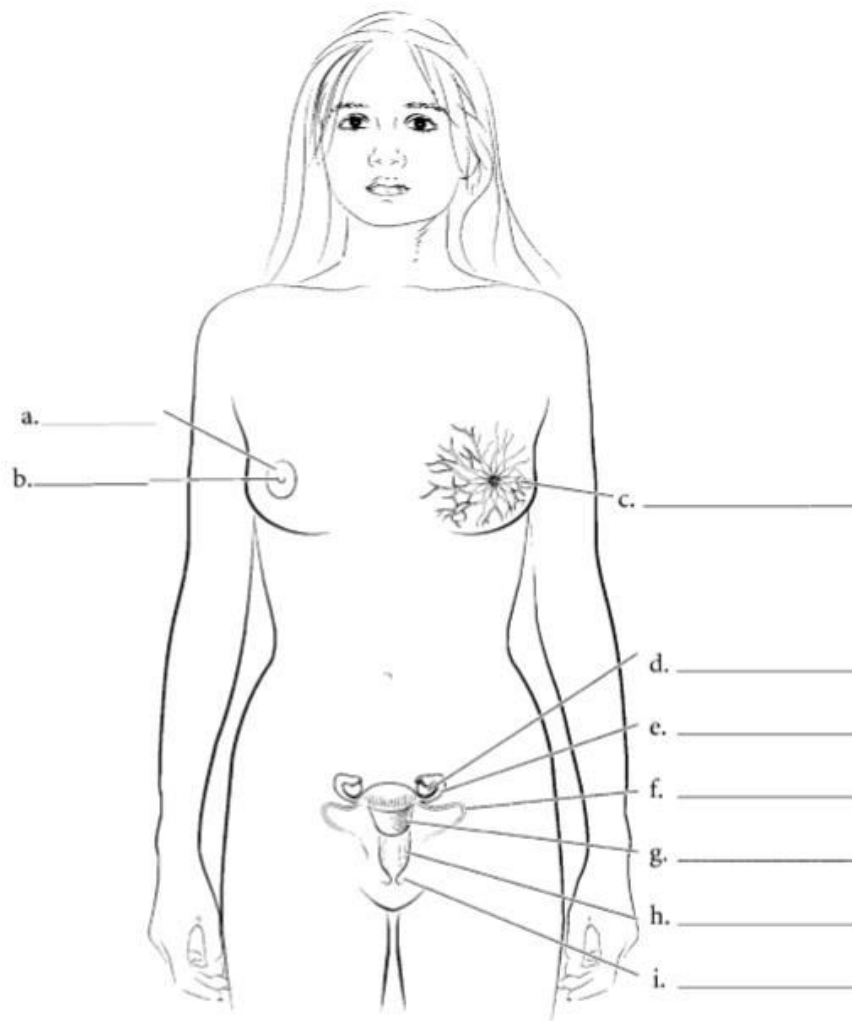

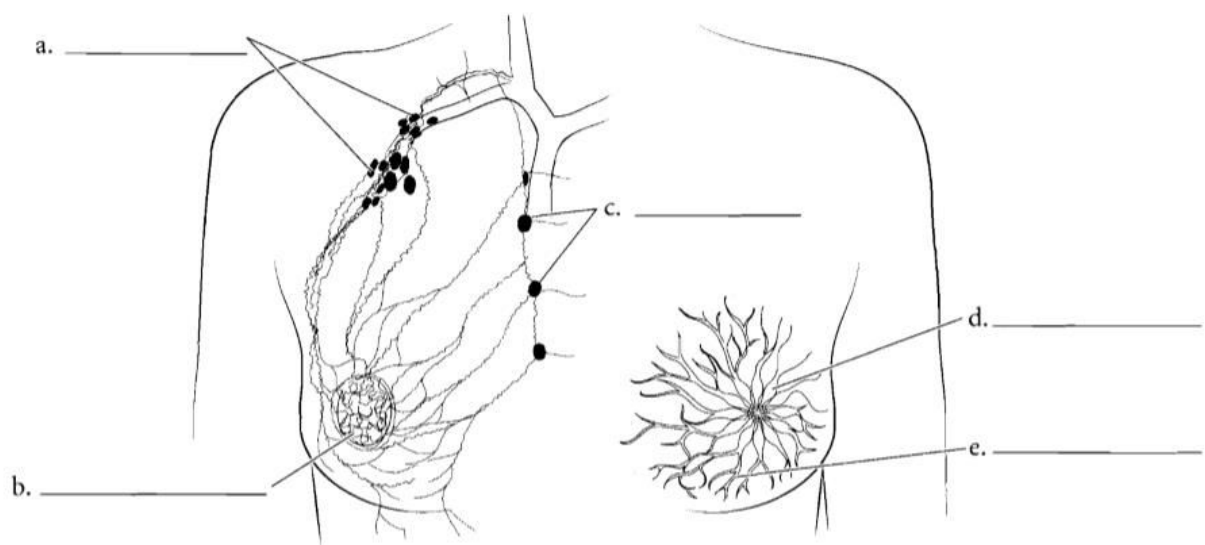

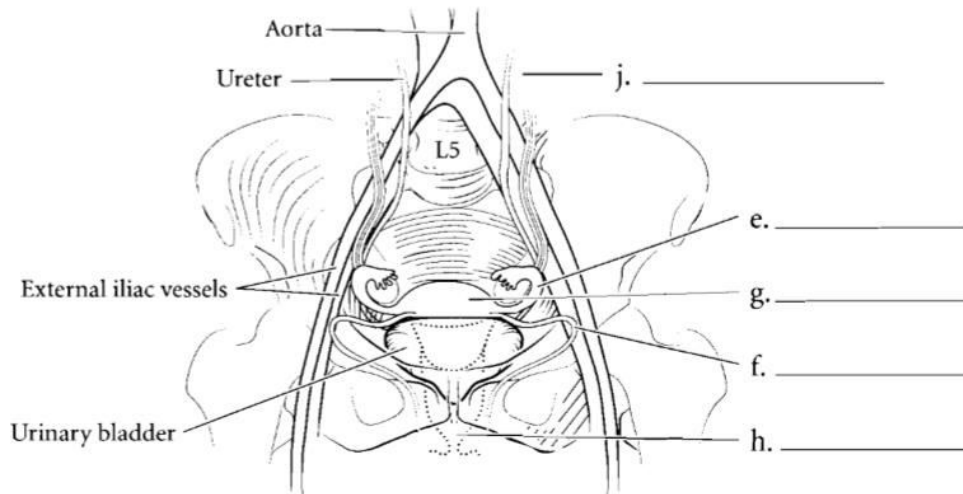

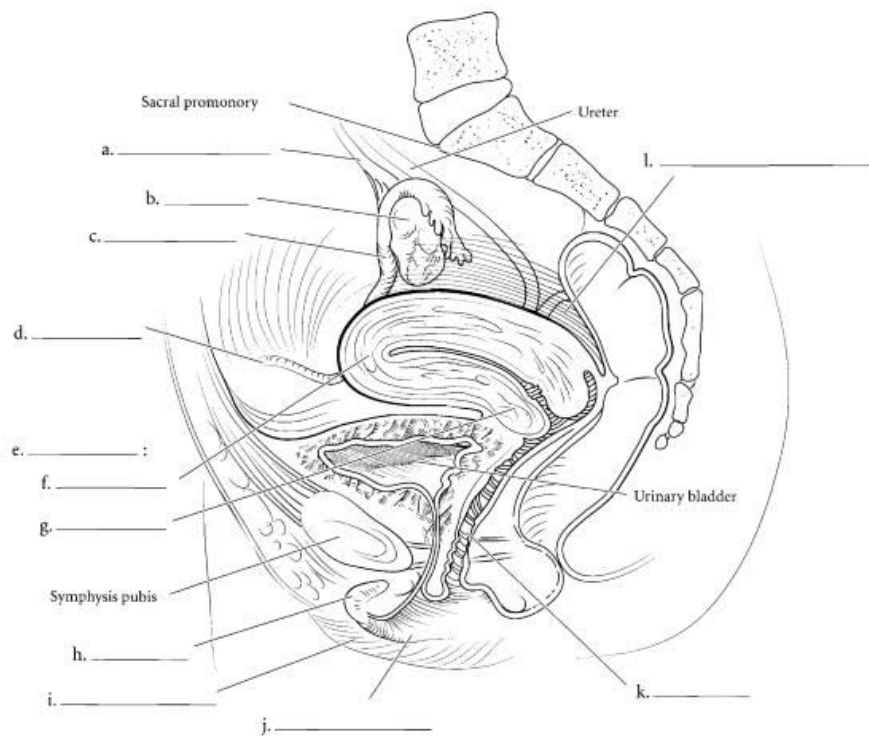

Sebutkan kepentingan klinis bagian anatomi organ di halaman ini yang anda ketahui - pilih salah satu bagian (berikut contoh pemeriksaan fisik & penyakit tersering. Jelaskan secara singkat)

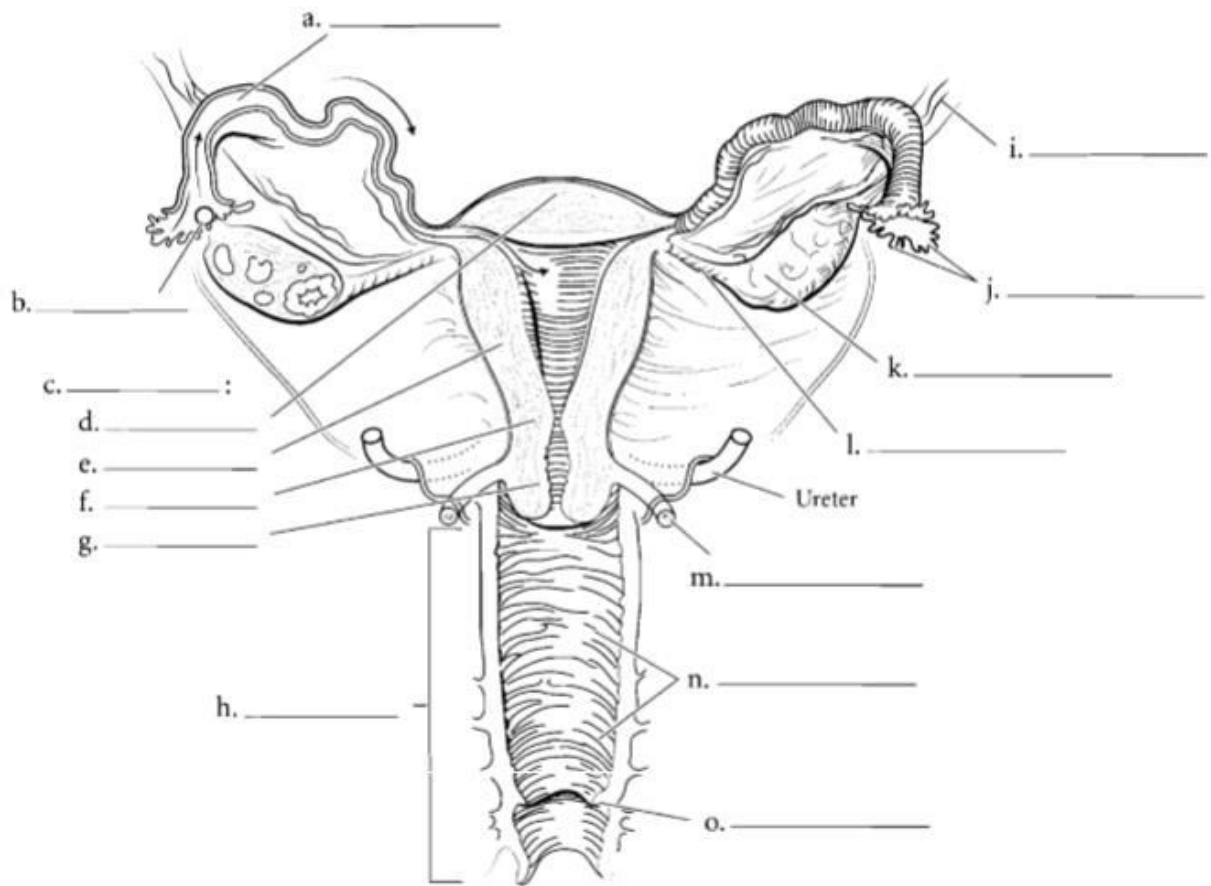

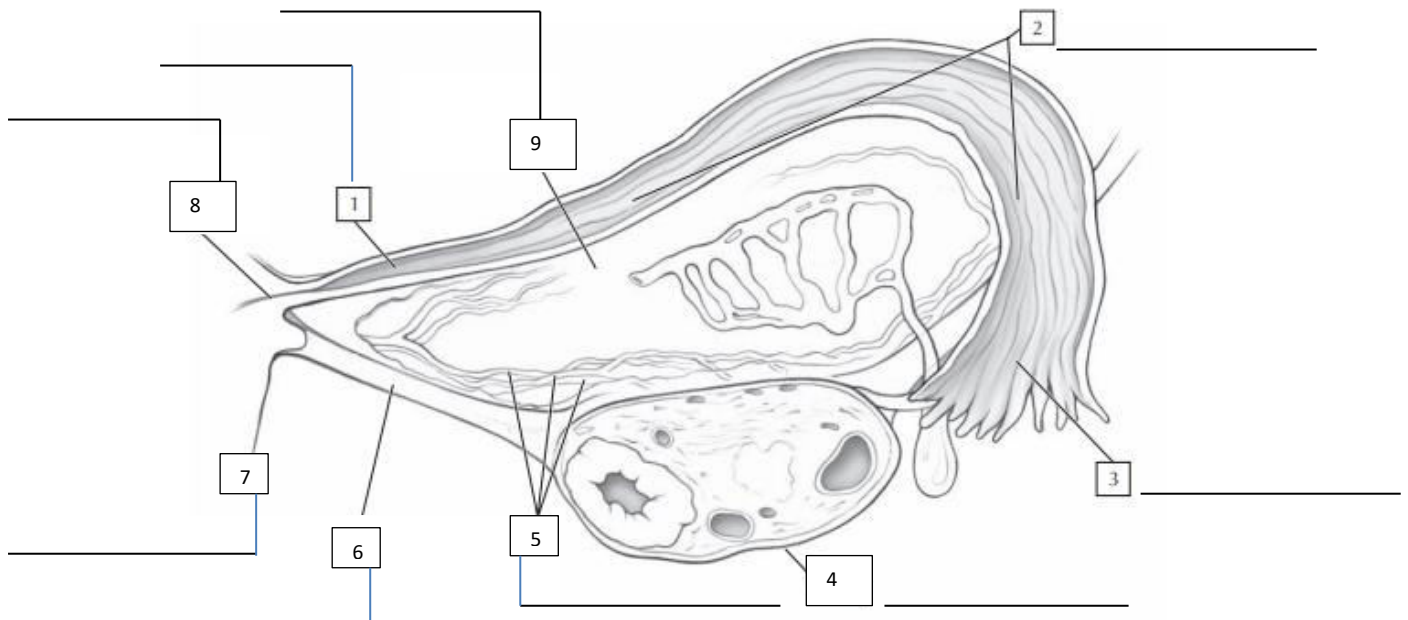

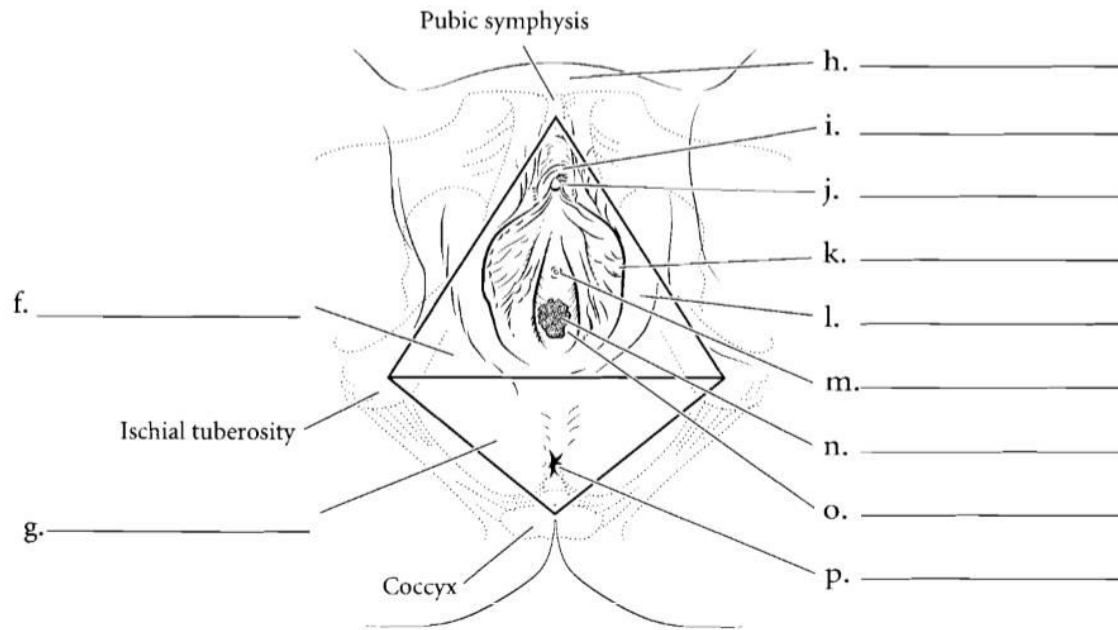

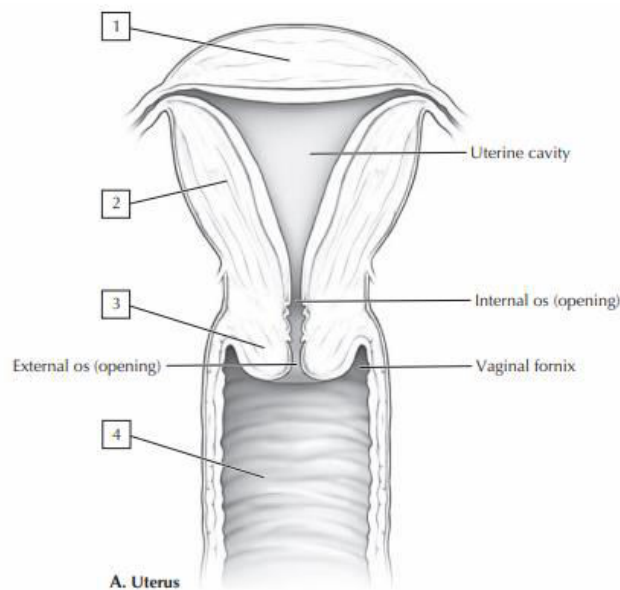

Bagian nomor berapakah pada gambar di atas yang disebut sebagai **Segmen Bawah Rahim**?
Jelaskan bagian tersebut dan kepentingannya.



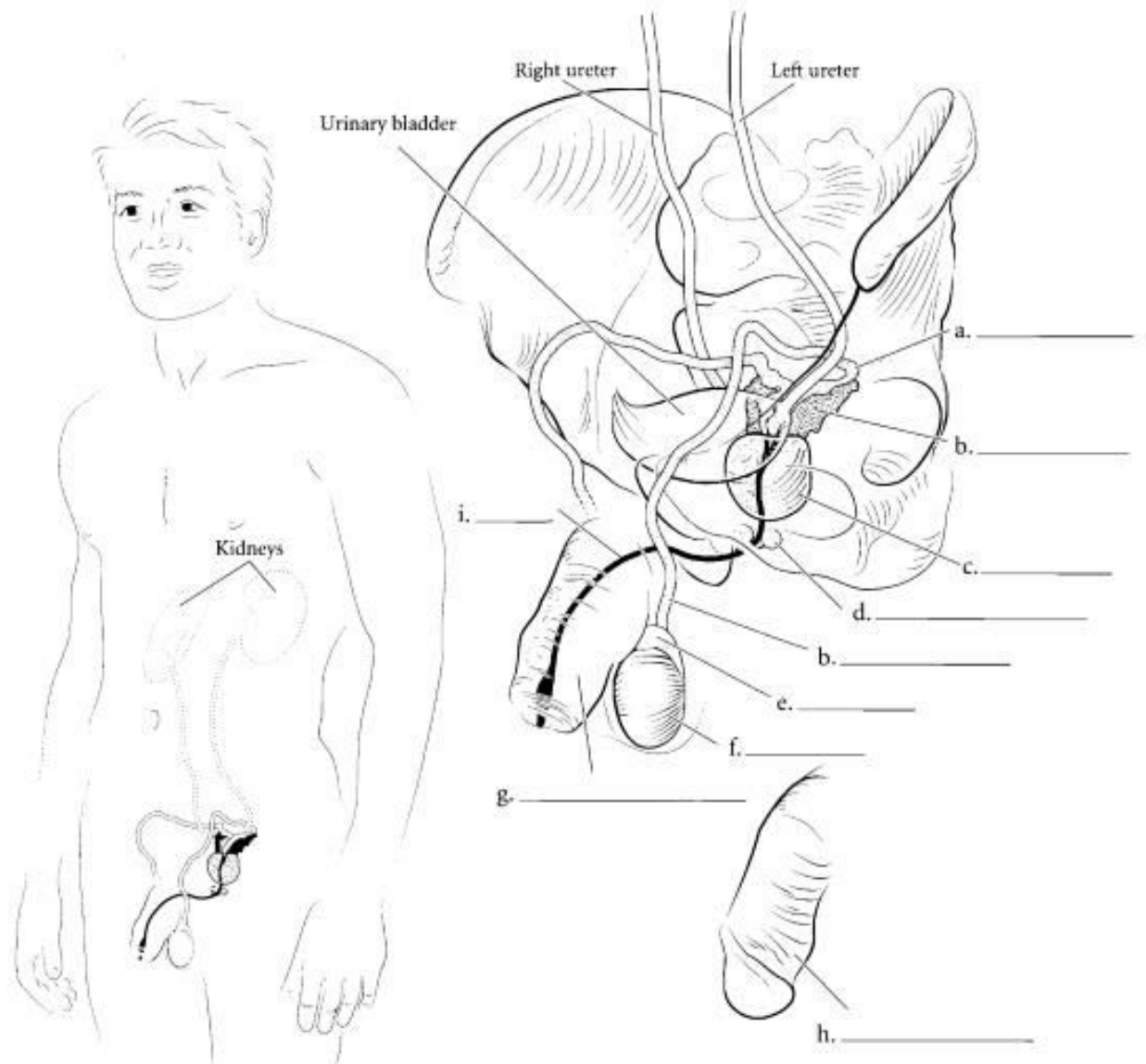

Sebutkan kepentingan klinis bagian anatomi organ di halaman ini yang anda ketahui - pilih salah satu bagian (Berikut contoh pemeriksaan fisik & penyakit tersering. Jelaskan secara singkat)



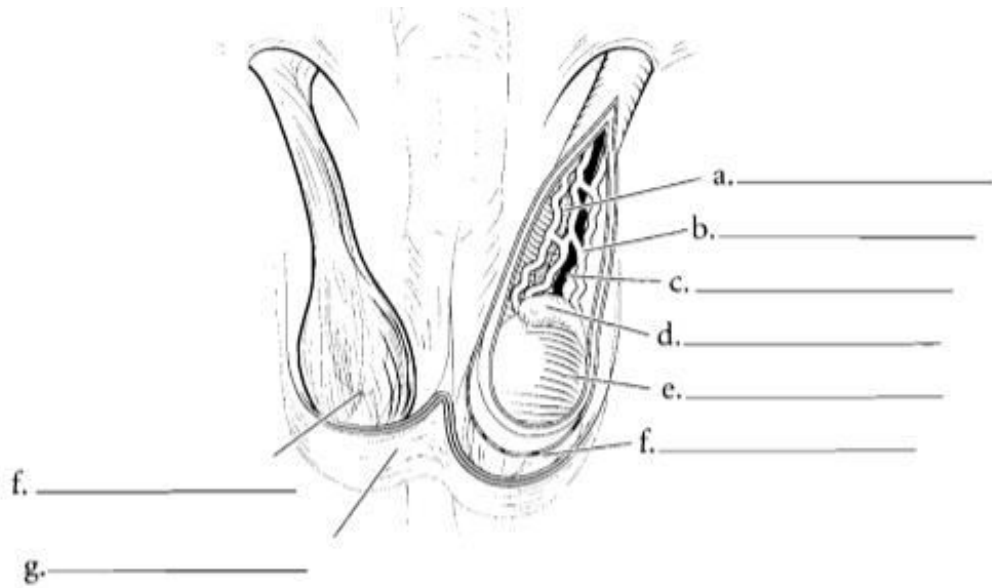

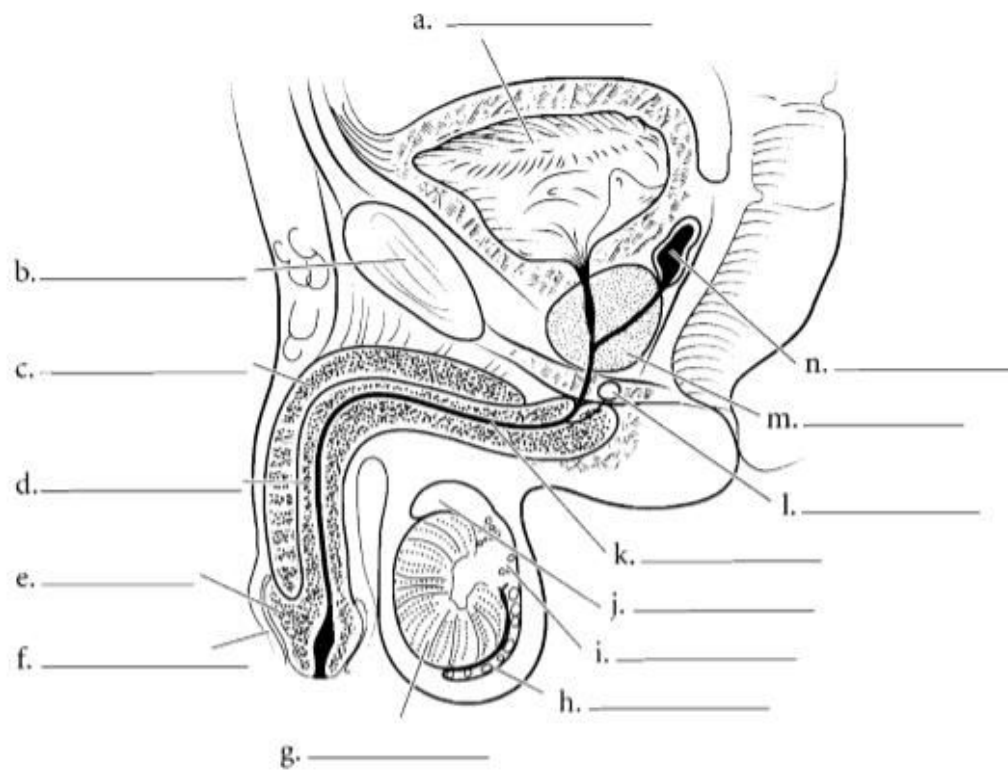

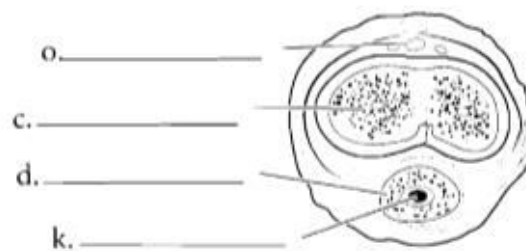

No	Nama Bagian Anatomi	<i>Tuliskan kembali</i> nama- nama otot tersebut
		DENGAN HURUF KAPITAL & TINTA BIRU TUA
1	Mons pubis	
2	Praeputium clitoridis	
3	Labium majus pudendi	
4	Labium minus pudendi	
5	Orificium urethra externum	
6	Orificium urethra internum	
7	Ostium vagina	
8	Comissura anterior	
9	Comissura posterior	
10	Excavatio vesicouterina	
11	Excavatio rectouterina	
12	Fundus uteri	
13	Corpus uteri	
14	Cavum uteri	
15	Isthmus uteri	
16	Cervix uteri	
17	Canalis cervicis	
18	Ostium uteri	
19	Portio vaginalis	
20	Fornix anterior	
21	Fornix posterior	
22	Fornix lateral	
23	Rugae vaginales	
24	Perimetrium	
25	Myometrium	
26	Endometrium	
27	Ligamentum ovarii proprium	
28	Ligamentum rotundum	
29	Mesosalpinx	
30	Mesovarium	
31	Mesometrium	
32	Ligamentum uterosacralis	
33	Ligamentum latum	
34	Segmen Bawah Rahim	
35	A.V Uterina	
36	Glandula Mammae	

No	Nama Bagian Anatomi	<i>Tuliskan kembali</i> nama- nama otot tersebut DENGAN HURUF KAPITAL & TINTA BIRU TUA
37	Glans penis	
38	Corona glandis	
39	Frenulum praeputii	
40	Praeputium penis	
41	Crura penis	
42	Bulbus penis	
43	Corpus cavernosum	
44	Corpus spongiosum	
45	Orificium urethra externum	
46	Septum scrotii	
47	Ductuli efferentes	
48	Ductus deferens / vas deferens	
49	Vesicula seminalis	
50	Ductus ejaculatorius	
51	A & V. spermatica interna	
52	Plexus pampiniformis	
53	Funiculus spermaticus	
54	Caput epididymis	
55	Corpus epididymis	
56	Cauda epididymis	

Penyusun : dr. Diana Agustini P, M.Biomed

Sumber : Kaplan Anatomy Coloring Book

Netter Anatomy Colouring Book

