NAMA : Rizky Dermawan

NIM : 1810211053

KEL : A2

INSTRUKTUR : Bu Meiska

NO	IDENTIFIKASI	GAMBAR
1.	<u>Neisseria gonorrhoeae</u> Identifikasi Mikroskopik Bentuk : Coccus Susunan : Berpasangan Warna : Merah Sifat : Gram negatif Metode : Pewarnaan Gram	
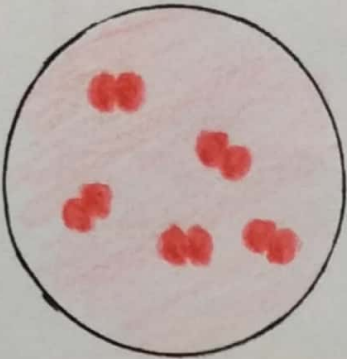

2.	<u>Neisseria gonorrhoeae</u> Identifikasi Makroskopis (Thayer Martin Agar) • Koloni cembung, bulat, kecil, terdapat granul di sekitar koloni • Koloni putih translusen - abu	
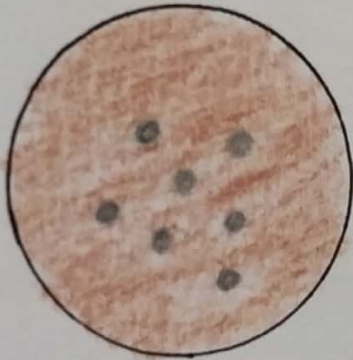

3.	<u>Treponema pallidum</u> Identifikasi mikroskopik Bentuk : spiral Susunan : Tunggal Warna : Merah Sifat : Gram negatif Metode : Pewarnaan Steiner silver stain	
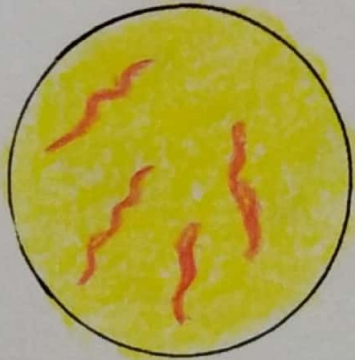

4.	<u>Treponema pallidum</u> Identifikasi makroskopis • pewarnaan dengan pulsan percak di lesi sifilis yang berbentuk penebalan sumbat botol	

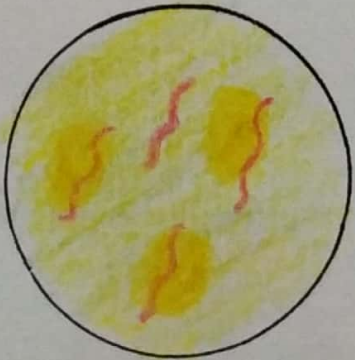

5. <u>Staphylococcus aureus</u> Identifikasi mikroskopis Bentuk : Coccus Susunan : Berkelompok (anggur) Warna : Ungu Sifat : Gram positif Metode : Pewarnaan Gram	
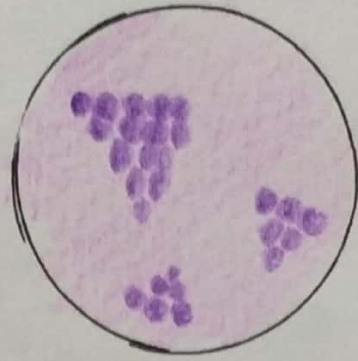

6. <u>Staphylococcus aureus</u> Identifikasi makroskopis (Manitol salt Agar) • Koloni berwarna kuning, opak, Sirkular, cembung, halus, berkilau • Meragi manitol, sehingga merubah warna MSA yg awalnya pink menjadi kuning	

7. <u>Gardnerella vaginalis</u> Identifikasi mikroskopis Bentuk : Pleomorfik (batil Cocobasil) Susunan : Tunggal / pasangan Warna : Ungu Sifat : Dapat terlihat Seperti Gram positif atau Gram negatif karena dinding sel tipis Metode : Pewarnaan Gram	
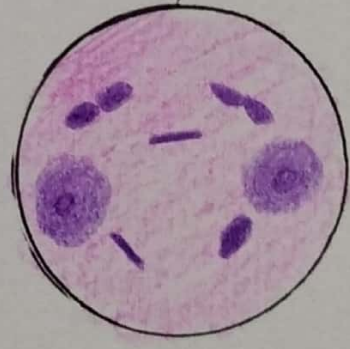

8. <u>Gardnerella vaginalis</u> Identifikasi makroskopik (Agar darah) • Koloni putih keabuan, transparan (hemolisis), tepi reguler, halus, bergranuler	