

Nama : Wahid Adnan

NRP : 151 0211 042

kelompok : B2

Blok : RPS

Instruktur : Bu Andri

HASIL PENGAMATAN

No	Identifikasi	Gambar
1	<u>Neisseria gonorrhoeae</u> ↳ mikroskopik • Bentuk : coccus • Susunan : Diplococcus • Warna : Merah • Sifat : Gram (-) • Metode : Pewarnaan gram	
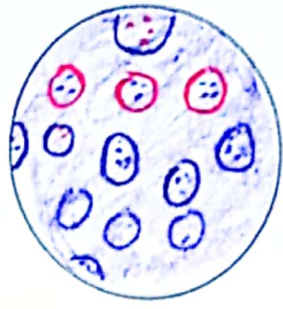

2	<u>Neisseria gonorrhoeae</u> ↳ Thayer martin Agar • Translusen • Tidak berpigmen • Ukuran 0.5-1.0 mm ↳ makroskopik	
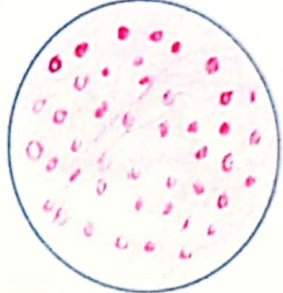

3	Spirillum <u>Treponema pallidum</u> Bentuk : Spiral halus Susunan : Tunggal Warna : Putih Metode : mikroskop medan gelap ↳ mikroskopis	

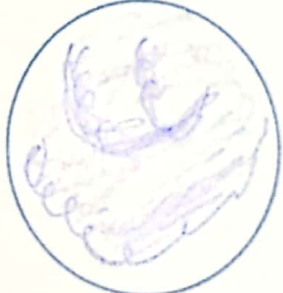

Uji biokimia Neisseria gonorrhoeae

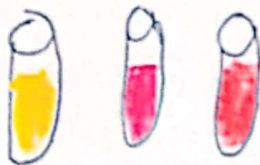

Tes oksidase Neisseria gonorrhoeae



Tes oksidase positif
↳ Koloni Neisseria + reagen
tetra-metil-p-p- fenilendiamin
hidroklorida 1% → merah
Jambu merah ungu hitam (1-Sampel)

4	L makroskopis Pewarnaan <u>Treponema pallidum</u> Perak pada lesi Syphilis. menunjukkan treponema berbentuk pencabut sumbat buka	
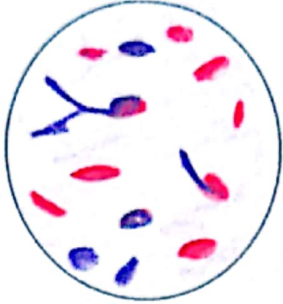

5	<u>Gardnerella Vaginalis</u> <u>L mikroskopis</u> Ayer darah kuloni di ayer darah diameter 0.3-0.5 mm mengalami B-Hemolisis (proses lisis sempurna)	
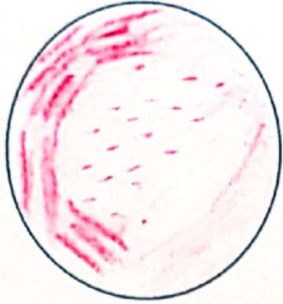

6	<u>Gardnerella Vaginalis</u> L mikroskopis 1. Bentuk : kokobasil (batang pendek) 2. Susunah : membentuk rantai 3. warna : merah atau ungu 4. Sifat : gram + atau gram negatif (gram- variable) 5 metode : Pewarnaan gram	
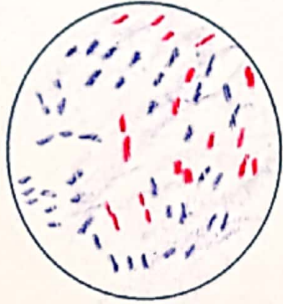

7	Chlamydia →	

8	<u>chlamydia trachomatis</u> ↳ mikroskopik Pewarnaan imunofluoresen dari badan inklusi (mikrokoloni) 1. merupakan bakteri obligat 2. Berukuran 0,2-1 mikron 3. Memiliki dinding sel menajapai	

9	gram negatif namun tidak mengandung Peptidoglikan dan asam N-asetil muramik untuk melihat secara langsung organisme yg telah diwarnai dengan antibodi	

10	<u>chlamydia trachomatis</u> ↳ makroskopis Ditemukan adanya badan inklusi intrasitoplasma	