No.	Identifikasi	Gambar
1.	<u>Treponema pallidum</u> a. Mikroskopik → Teknik imunofluoresensi. - Bentuk : spiral halus - Ukuran : panjang = 5-15 mm lebar = 0,1-0,2 mm - Bergerak sangat aktif.	

2.	<u>Treponema pallidum</u> b. Makroskopik → Modified Steiner silver method stain ↳ menunjukkan adanya koloni Diagnosis lab : - Mikroskop lapangan gelap, mengetahui morfologi & gerak bakteri, direct fluorescent antibody test - Rx. serologi	 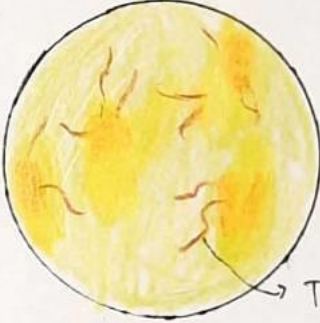 <u>Treponema pallidum</u>
3.	<u>Gardnerella vaginalis</u> a. Mikroskopik - Bentuk : Basil - Susunan : Kokobasil - Warna : Ungu - Sifat : Gram positif atau negatif - Metode : Pewarnaan Gram ↳ Nonmotil ↳ clue cell ↳ Pleomorfik ↳ Anaerob fakultatif	 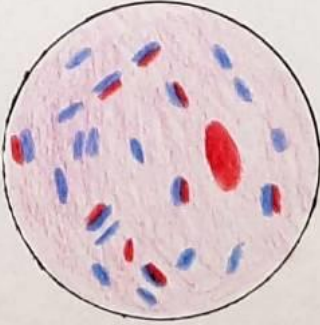 ↳ clue cell

No.	Identifikasi	Gambar
4.	<u>Gardnerella vaginalis</u> b. Makroskopik - Media : Blood agar - Koloni di blood agar b'diameter 0.3-0.5 mm - Sifat : β-hemolisis $\rightarrow$ melisiskan seluruh sel darah	 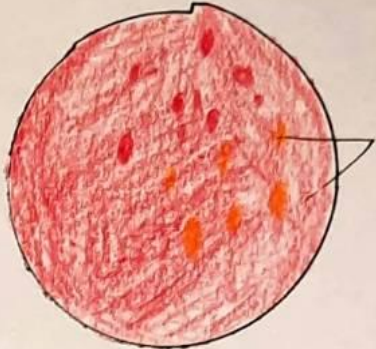 Koloni
5.	<u>Chlamydia</u> a. Mikroskopik $\hookrightarrow$ Immunofluorescent staining of inclusion body - Kecil, bulat oval - Dinding sel terdiri dari lipid bilayer - Parasit obligat intraseluler.	
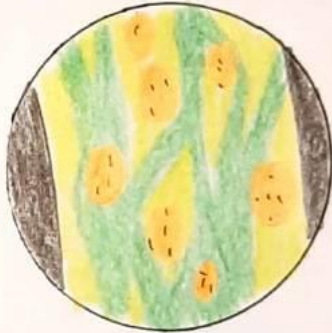

6.	<u>Chlamydia trachomatis</u> b. Makroskopik $\hookrightarrow$ Metode : Yolk-sac inoculation & kultur jaringan pada sel McCoy.	 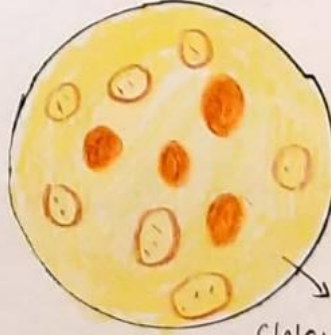 Chlamydia trachomatis dalam sel McCoy