OVERVIEW CASE



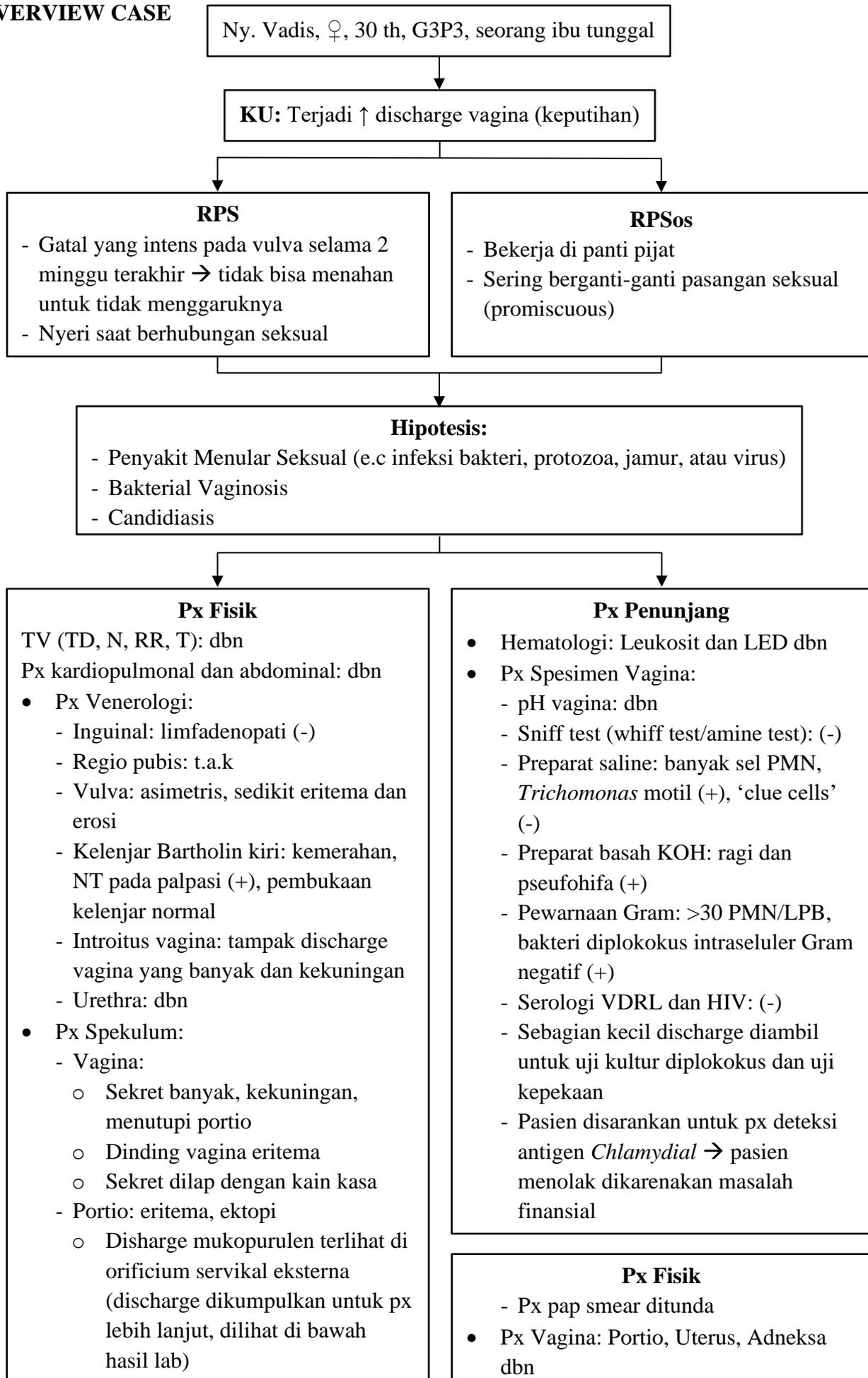

Diagnosis:
Cervico-Vaginitis e.c Multiple Infection

Tata Laksana:

- Medikamentosa
 - Ciprofloxacin 500 mg dosis tunggal oral
 - Doxicyclin 100 mg 2x sehari (7 hari)
 - Metronidazole 2 g dosis tunggal
 - Fluconazole 150 mg dosis tunggal
- Disarankan untuk tidak melakukan aktivitas seksual terlebih dahulu sebelum pengobatan

Ny. Vadis datang kembali 1 minggu kemudian

- Bebas dari gejala dan semua px fisik dan laboratorium dbn
- Pasien memutuskan untuk menghentikan perilaku promiscuousnya dan tetap menjaga kesehatan

1 tahun kemudian datang kembali untuk px ginekologi rutin. Pasien telah menikah 3 bulan yang lalu

KU: Ingin mengganti metode kontrasepsi

RPS

- Menggunakan obat kontrasepsi oral dosis rendah
- Kemungkinan ingin menggantinya dengan IUD → alasan terkadang lupa untuk minum obat kontrasepsi tersebut
- Bersama dengan suaminya tidak yakin untuk menambah keturunan

Riw. Menstruasi dan Kelahiran

- Siklus menstruasi teratur setiap 30 hari dengan durasi 3-4 hari
- Kram perut saat menstruasi (-)
- Telah melahirkan normal spontan pervaginam sebanyak 3x

RPSos

- Bersama dengan suaminya berhubungan monogami
- Merokok (-)
- Narkoba (-)
- Minum alkohol pada saat acara tertentu atau bersama teman-temannya (social drinker)

↓

Hipotesis:

Mengubah metode kontrasepsi dengan adanya keluhan atau tanpa adanya keluhan

↓

Px Fisik

- TV: TD : 110/70 mmHg
 - N : 82x/menit
 - RR : 18x/menit
 - T : 36,8°C
- Tiroid, paru, jantung, abdomen: dbn
- Px Pelvis:
 - Genitalia eksterna : lesi (-)
 - Vagina : rugae baik
 - Cervix : ostium multipara
 - Uterus : anteversi dan ukuran normal
 - Adneksa : NT (-), massa yang teraba (-)
 - Rectovaginal exam : konfirmasi

↓

Tata Laksana:

- Ditawarkan beberapa jenis IUD
- Pasien memilih Copper containing system karena efikasinya
- Sebelum memasukkan IUD, pasien didedukasi mengenai komplikasi selama pemasangan atau setelah pemasangan dan tingkat kegagalan

↓

3 tahun kemudian Ny. Vadis dan suaminya datang kembali untuk melepas IUD karena mereka ingin punya anak lagi