LEMBAR KERJA MAHASISWA Lab Activity Anatomy MALE AND FEMALE REPRODUCTIVE SYSTEM		NILAI
Nama	: Elmiraz Takbirani	
NIM	: 1810211037	
Kelompok	: C1	

TUGAS : Tuliskan masing- masing bagian dengan BHS LATIN dan Warnai gambar-gambar dibawah ini



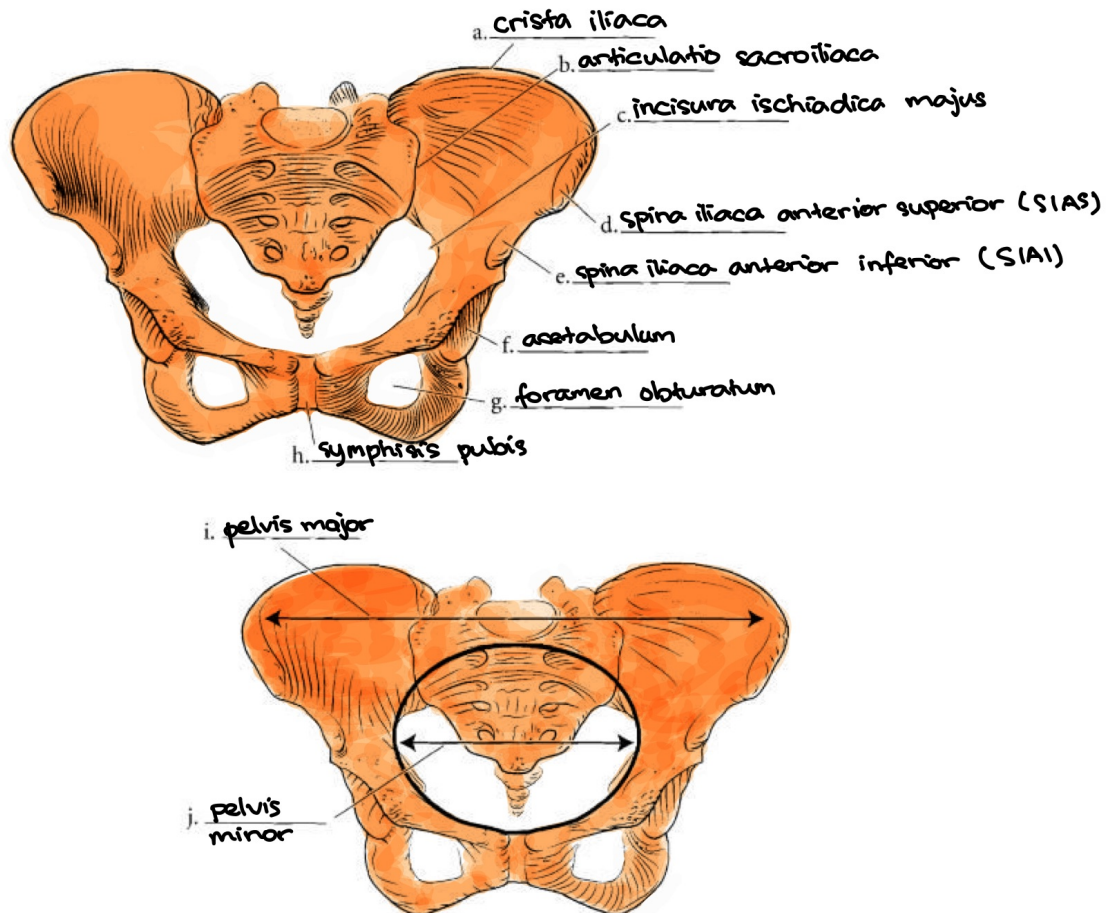

* Sebutkan bagian2 yang membentuk Pintu Atas Panggul (Pelvic Inlet)
 promontorium sacralis (dorsal), linea terminalis pelvis (lateral),
 symphysis pubis (anterior)

*Jelaskan secara singkat mengenai Conjugata Vera, Conjugata Diagonalis dan Conjugata Obstetrica

-) conjugata vera : jarak tepi atas symphysis pubis ke promontorium (± 11.5 cm)

-) conjugata diagonalis : jarak tepi bawah symphysis pubis ke promontorium

-) conjugata obstetrica : jarak bagian dalam symphysis pubis ke promontorium

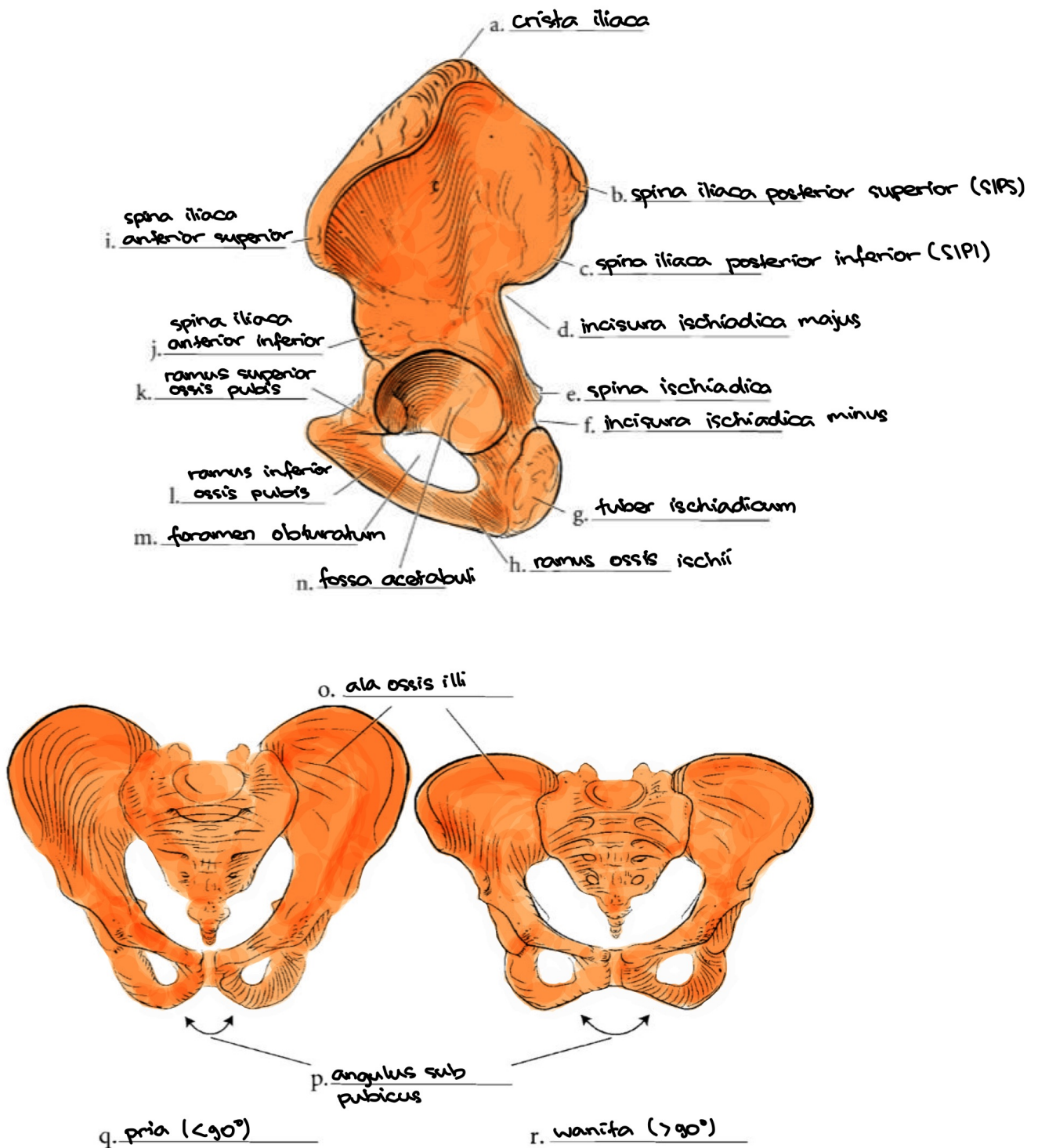

Hodge I adalah : bidang datar yang melalui bag atas simfisis pubis dan promontorium pada lingkaran atas panggul
Hodge II adalah : bidang yg sejajar dgn hodge I setinggi bag. bawah simfisis
Hodge III adalah : bidang yg sejajar dgn hodge I & II setinggi spina ischiadica
Hodge IV adalah : bidang yg sejajar dgn hodge I, II, dan III setinggi os coccygens



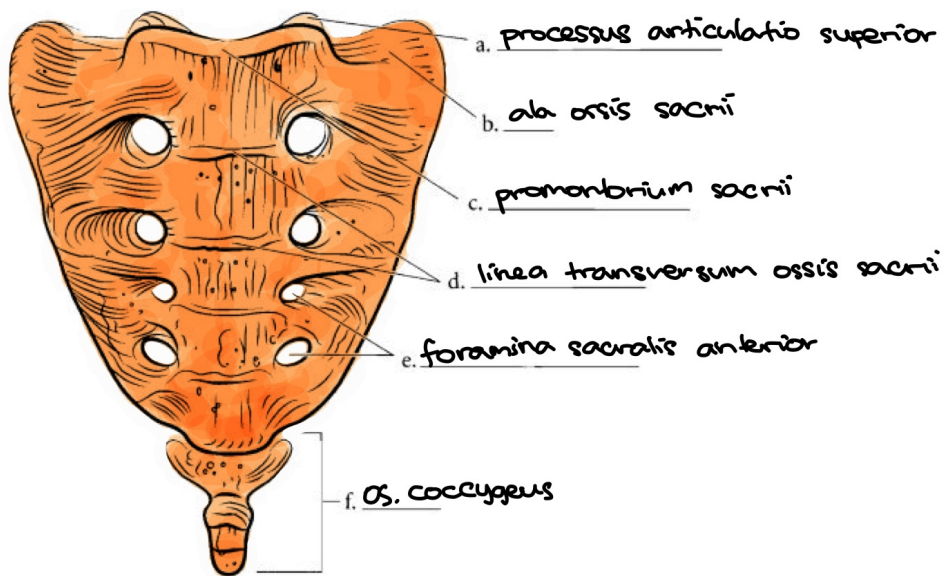

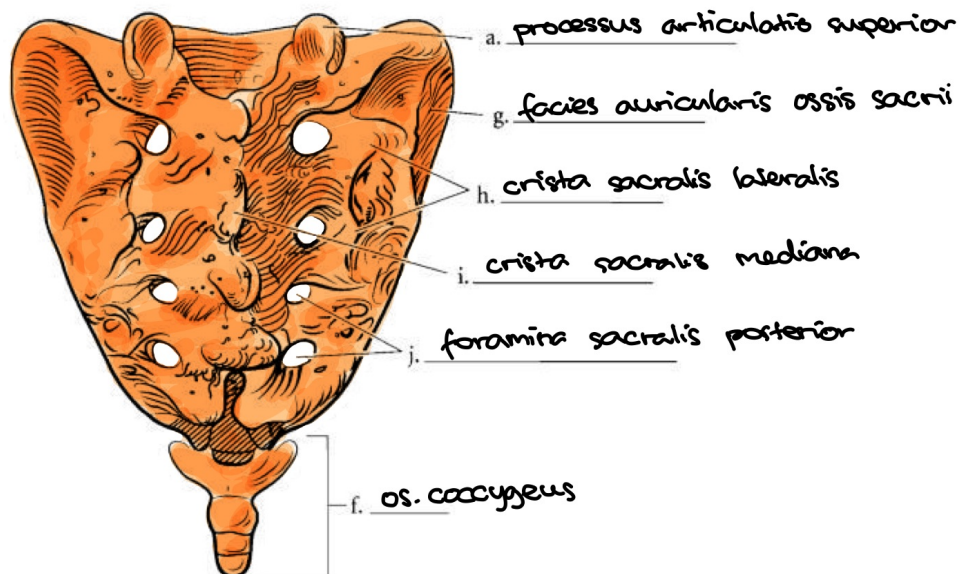

CATATAN :



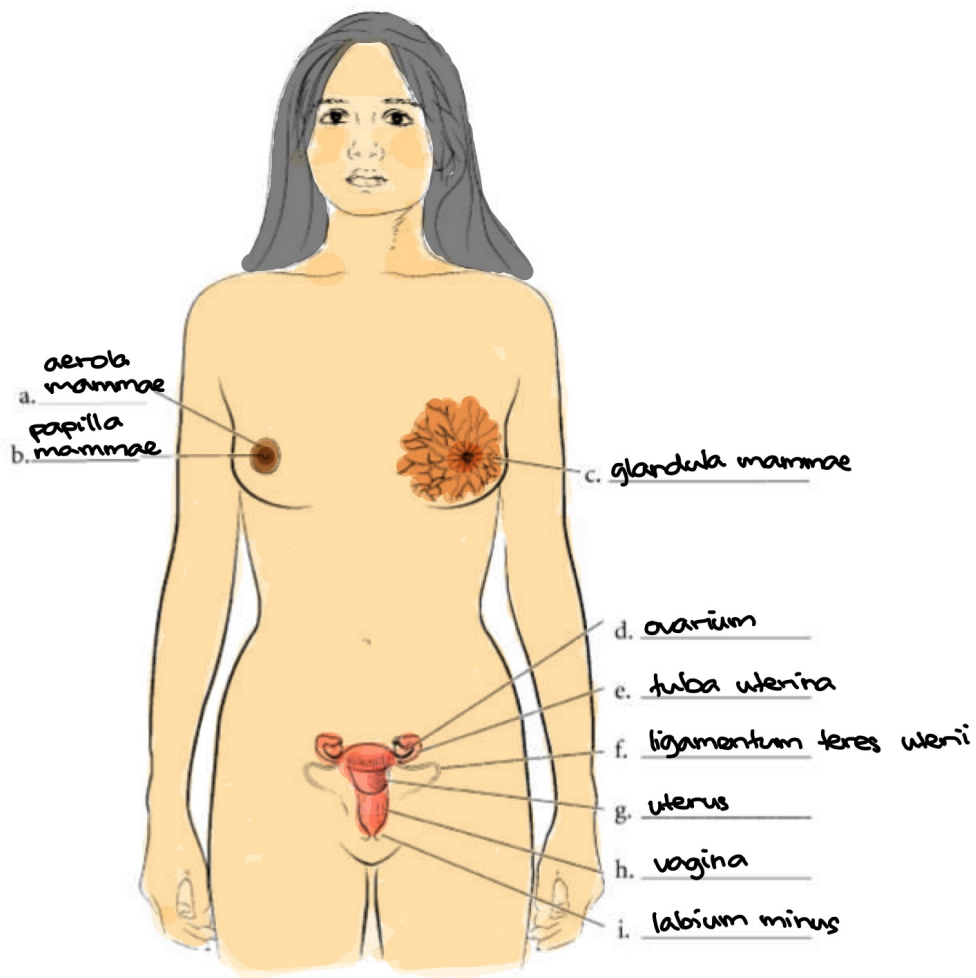

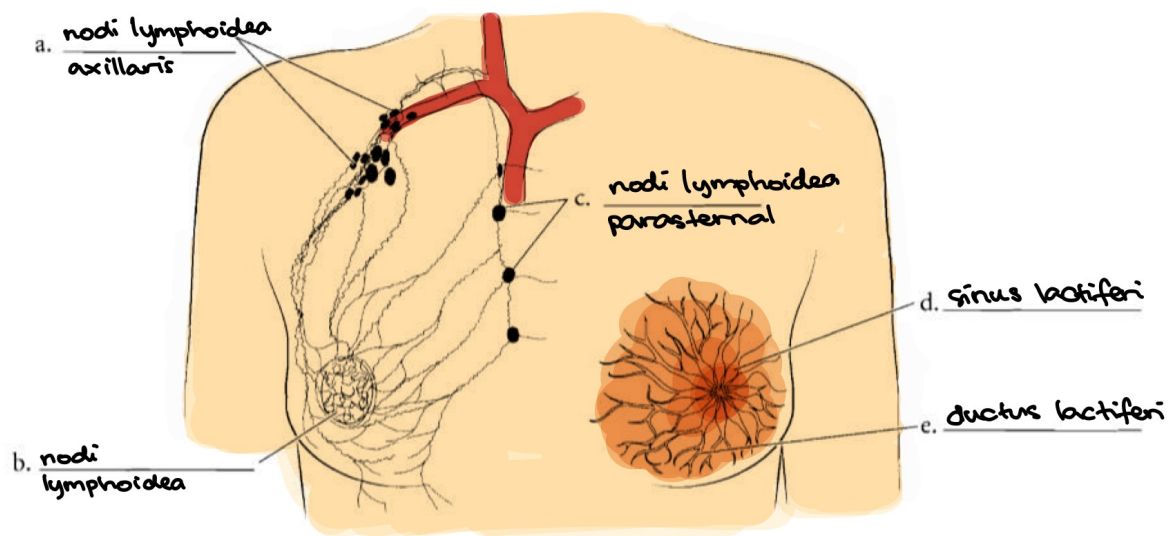

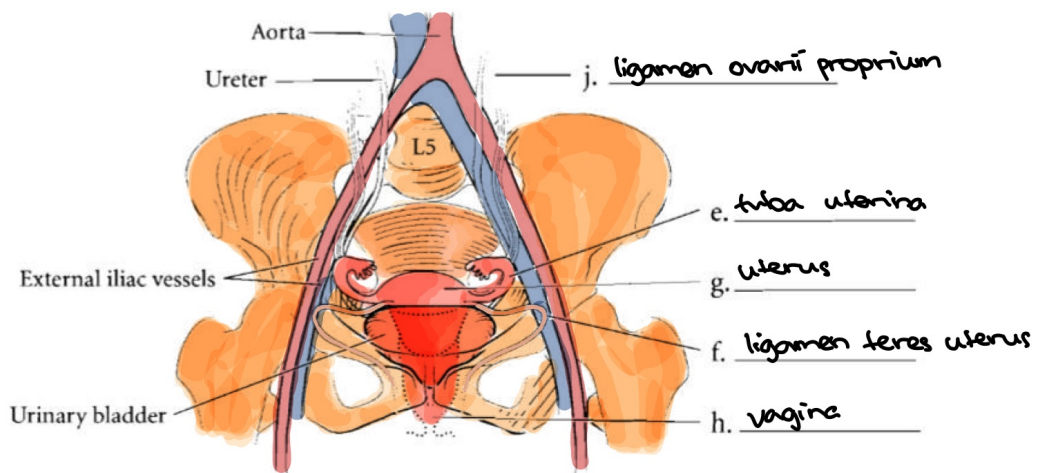

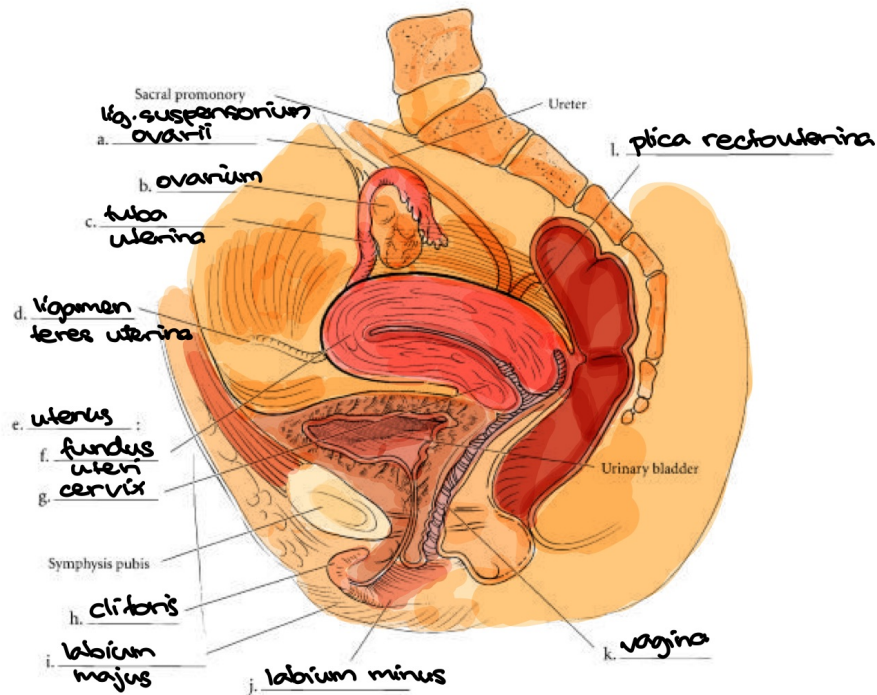

Sebutkan kepentingan klinis bagian anatomi organ di halaman ini yang anda ketahui - pilih salah satu bagian (berikut contoh pemeriksaan fisik & penyakit tersering. Jelaskan secara singkat)

→ **Cervix** → sering ditemukan **Ca cervix**, tdk bergejala pd stadium awal, gejala: nyeri panggul, nyeri saat hub. seksual, menstruasi tdk teratur, mual, kelelahan, BBL

Pemeriksaan Fisik → TV, head to toe, dan status lokal

- Spekulum → inspeksi akan terlihat erosi luas, ulkus, dan massa
- Palpasi bimanual pelvis → ul meraba metastasis di panggul

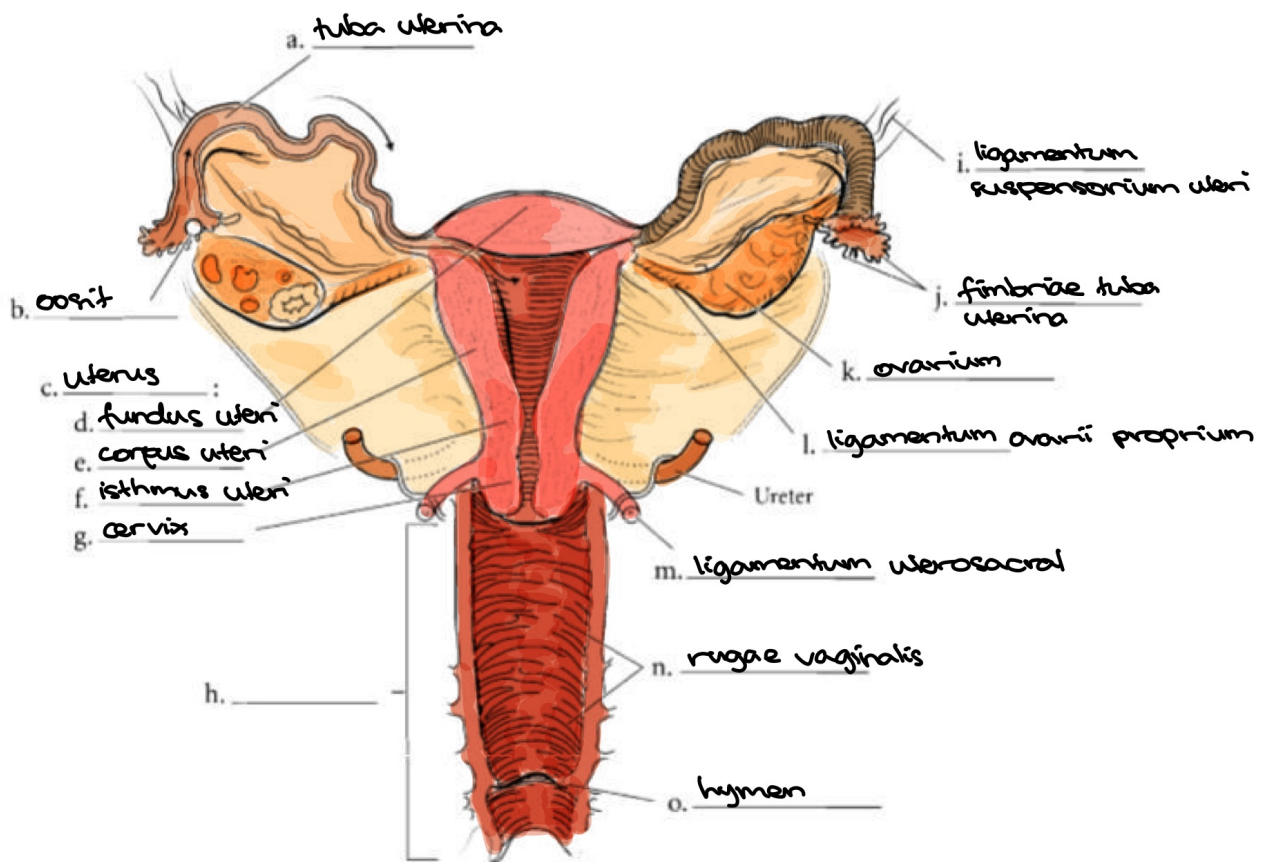

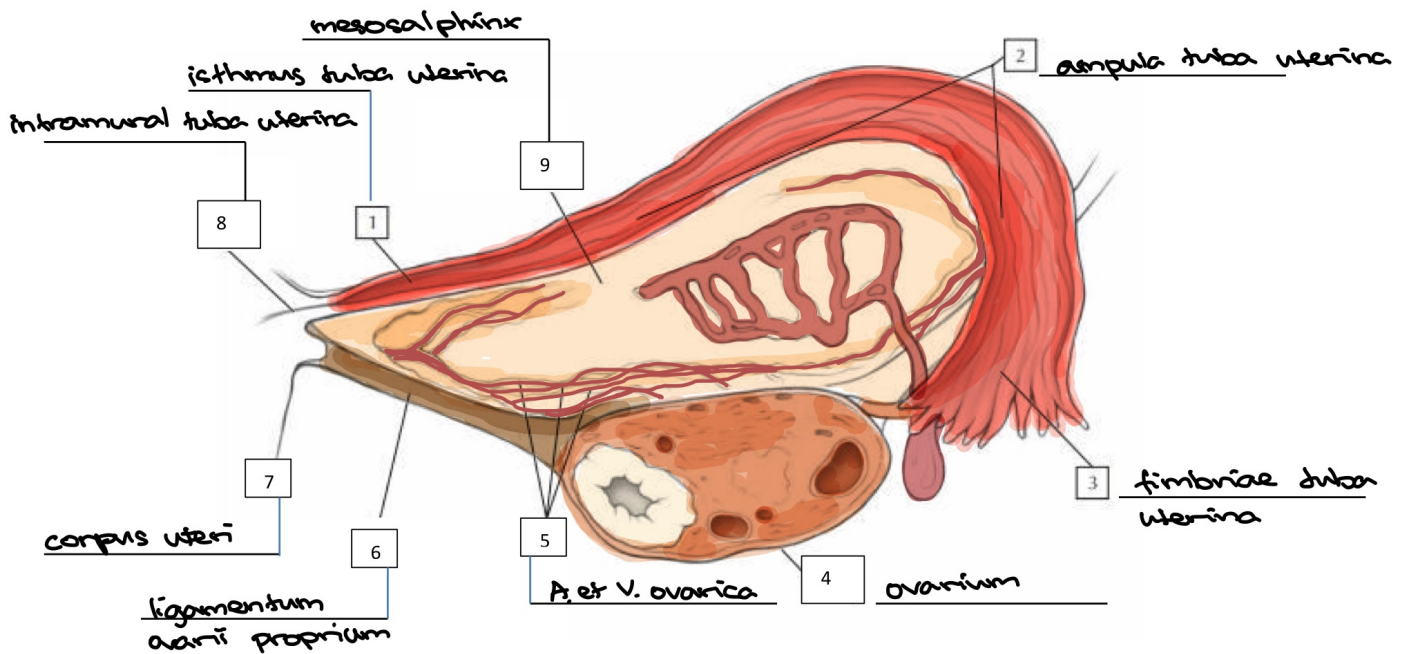

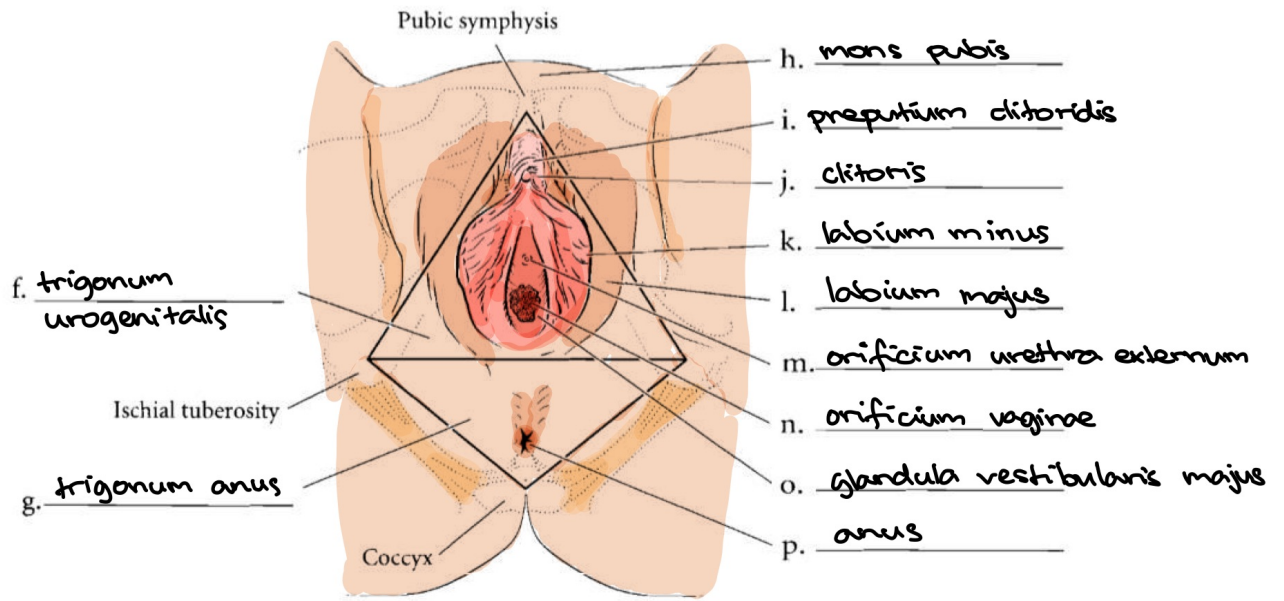

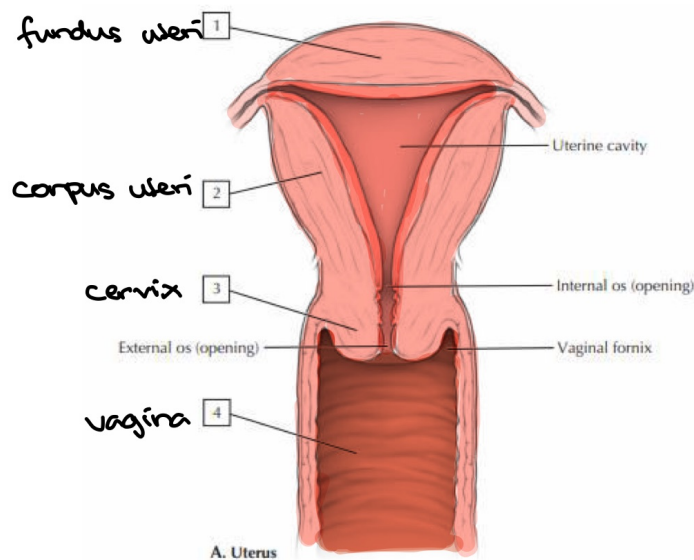

Bagian nomor berapakah pada gambar di atas yang disebut sebagai **Segmen Bawah Rahim**?
Jelaskan bagian tersebut dan kepentingan klinisnya.

→ segmen bawah rahim → no 3 (cervix)

Fungsi klinis : u/ kehamilan lanjut dapat terenggang
u/ memungkinkan turunnya janin serta
digunakan untuk prediktor defek uterus

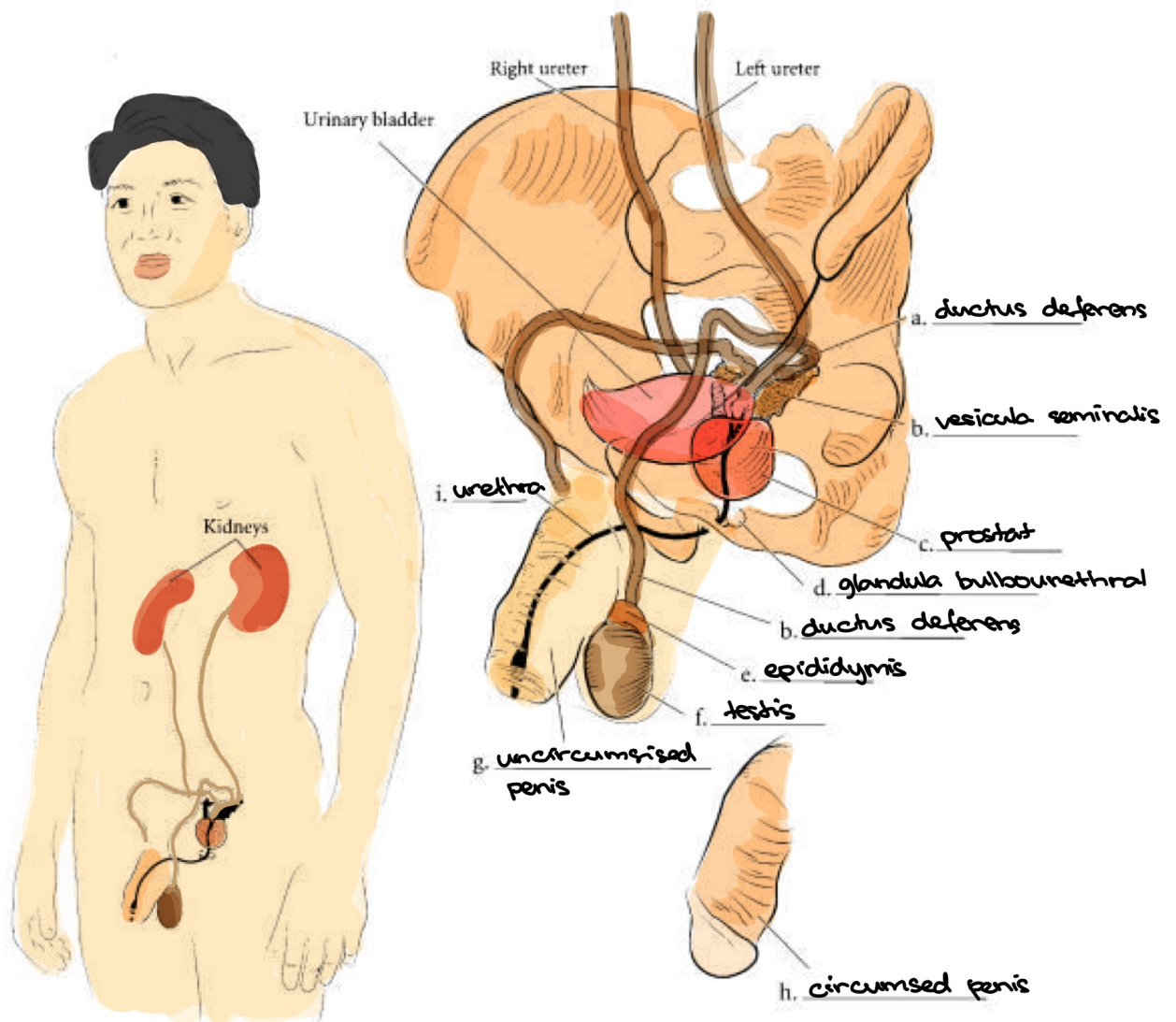

Sebutkan kepentingan klinis bagian anatomi organ di halaman ini yang anda ketahui - pilih salah satu bagian (Berikut contoh pemeriksaan fisik & penyakit tersering. Jelaskan secara singkat)

urethra penis → penyakit tersering : gonore (adanya discharge nanah dan nyeri saat BAK)

diagnosis : px fisik → inspeksi, palpasi pd penis

px penunjang → mengambil sampel cairan tubuh (nanah)
u/ px mikroskopik



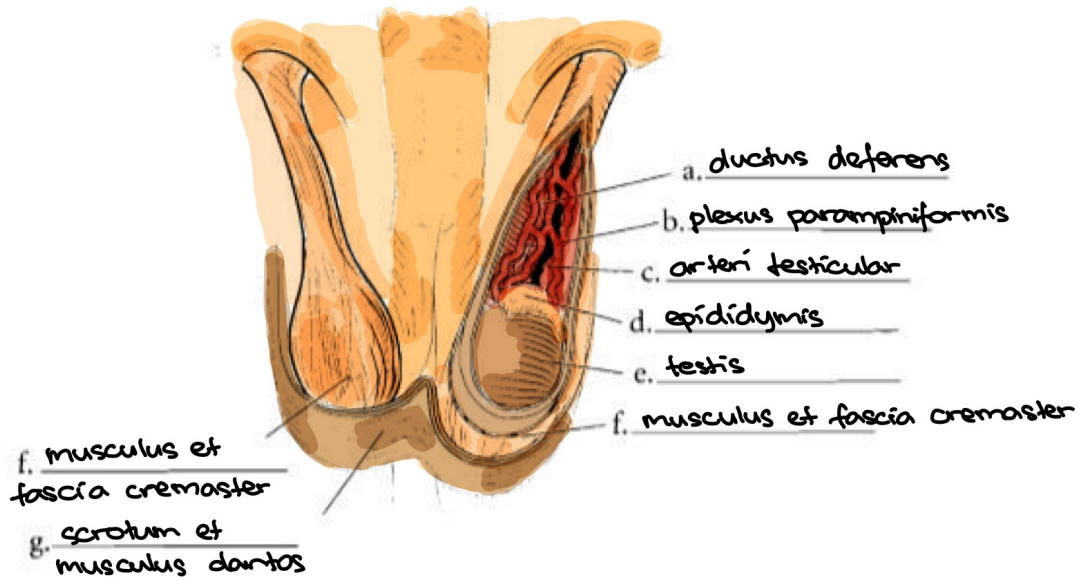

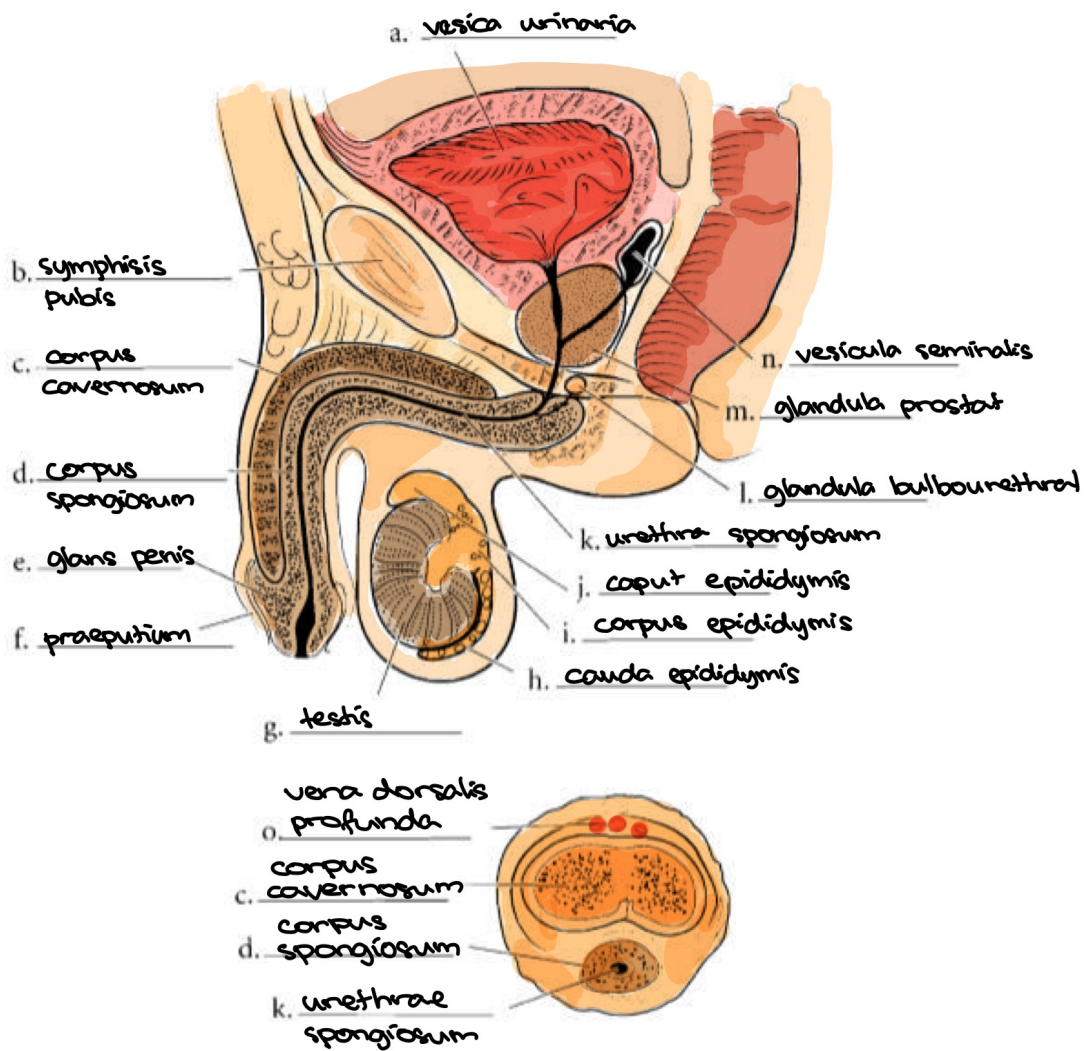

DEPARTEMEN ANATOMI FK UPNVJ - 2021

No	Nama Bagian Anatomi	<i>Tuliskan kembali</i> nama- nama otot tersebut DENGAN HURUF KAPITAL & TINTA BIRU TUA
1	Mons pubis	MONS PUBIS
2	Praeputium clitoridis	PRAEPUTIUM CLITORIDIS
3	Labium majus pudendi	LABIUM MAJUS PUDENDI
4	Labium minus pudendi	LABIUM MINUS PUDENDI
5	Orificium urethra externum	ORIFICIUM URETHRA EXTERNUM
6	Orificium urethra internum	ORIFICIUM URETHRA INTERNUM
7	Ostium vagina	OSTIUM VAGINA
8	Comissura anterior	COMISSURA ANTERIOR
9	Comissura posterior	COMISSURA POSTERIOR
10	Excavatio vesicouterina	EXCAVATIO VESIKOUTERINA
11	Excavatio rectouterina	EXCAVATIO RECTOUTERINA
12	Fundus uteri	FUNDUS UTERI
13	Corpus uteri	CORPUS UTERI
14	Cavum uteri	CAVUM UTERI
15	Isthmus uteri	ISTHMUS UTERI
16	Cervix uteri	CERVIX UTERI
17	Canalis cervicis	CANALIS CERVICIS
18	Ostium uteri	OSTIUM UTERI
19	Portio vaginalis	PORTIO VAGINALIS
20	Fornix anterior	FORNIX ANTERIOR
21	Fornix posterior	FORNIX POSTERIOR
22	Fornix lateral	FORNIX LATERAL
23	Rugae vaginales	RUGAE VAGINALIS
24	Perimetrium	PERIMETRIUM
25	Myometrium	MYOMETRIUM
26	Endometrium	ENDOMETRIUM
27	Ligamentum ovarii proprium	LIGAMENTUM OVARI PROPRIUM
28	Ligamentum rotundum	LIGAMENTUM ROTUNDUM
29	Mesosalpinx	MESOSALPINX
30	Mesovarium	MESOVARIUM
31	Mesometrium	MESOMETRIUM
32	Ligamentum uterosacralis	LIGAMENTUM UTEROSACRALIS
33	Ligamentum latum	LIGAMENTUM LATUM
34	Segmen Bawah Rahim	SEGMENT BAWAH RAHIM
35	A.V Uterina	A.V UTERINA
36	Glandula Mammariae	GLANDULA MAMMAE

No	Nama Bagian Anatomi	<i>Tuliskan kembali</i> nama- nama otot tersebut DENGAN HURUF KAPITAL & TINTA BIRU TUA
37	Glans penis	GLANS PENIS
38	Corona glandis	CORONA GLANDIS
39	Frenulum praeputii	FRENULUM PRAEPUTII
40	Praeputium penis	PRAEPUTIUM PENIS
41	Crura penis	CRURA PENIS
42	Bulbus penis	BULBUS PENIS
43	Corpus cavernosum	CORPUS CAVERNOSUM
44	Corpus spongiosum	CORPUS SPONGIOSUM
45	Orificium urethra externum	ORIFICIUM URETHRA EXTERNUM
46	Septum scrotii	SEPTUM SCROTII
47	Ductuli efferentes	DUCTULI EFFERENTES
48	Ductus deferens / vas deferens	DUCTUS DEFERENS / VAS DEFERENS
49	Vesicula seminalis	VESICULA SEMINALIS
50	Ductus ejaculatorius	DUCTUS EJACULATORIUS
51	A & V. spermatica interna	A&V. SPERMATICA INTERNA
52	Plexus pampiniformis	PLEXUS PAMPINIFORMIS
53	Funiculus spermaticus	FUNICULUS SPERMATICUS
54	Caput epididymis	CAPUT EPIDIDYMIS
55	Corpus epididymis	CORPUS EPIDIDYMIS
56	Cauda epididymis	CAUDA EPIDIDYMIS

Penyusun : dr. Diana Agustini P, M.Biomed

Sumber : Kaplan Anatomy Coloring Book

Netter Anatomy Colouring Book

